## CRÂNE

Cavité de l'œil (Orbite)  
Mâchoire supérieure (Maxillaire)  
Mâchoire inférieure (Mandibule)



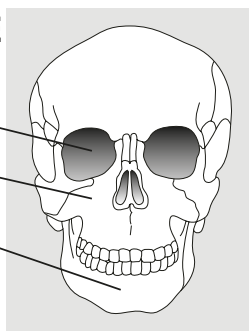

## OS DU BRAS

Os de l'épaule (Omoplate)  
Os du bras supérieur (Humérus)



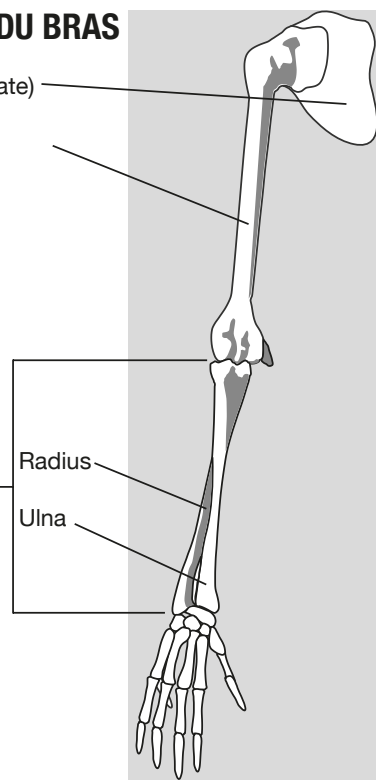

Nerfs rachidiens  
cervicaux

Nerfs rachidiens  
thoraciques

Nerfs rachidiens  
lombaires

Nerfs rachidiens  
sacrés

Disques intervertébraux



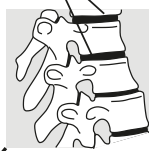

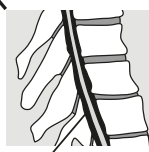

Artère vertébrale

Sacrum

Coccyx

## OS DE LA MAIN

Phalanges de la main

Doigts

Métacarpes

Poignet (Os carpiens)



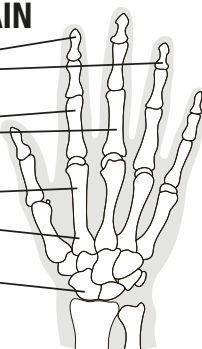

## OS DE LA JAMBE

Os de la cuisse (Fémur)

Rotule du genou (Patella)



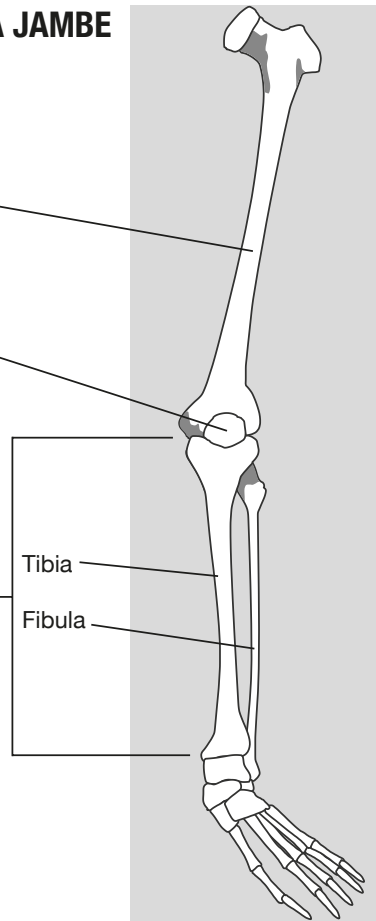

## OS DU PIED

Os de la jambe inférieure

Phalanges du pied

Orteils

Métatarses

Chevile (Os tarsiens)

